



Instituto de Ciência e Tecnologia  
São José dos Campos  
UNESP

# DISCIPLINA INTERUNIDADES

Prof. Luiz Manhães Jr.

**Em todos os casos (1 a 3), pode-se verificar pacientes adultos, sem queixa principal, assintomáticos, expansiva nos casos 1 e 2. Foram realizadas as radiografias e tomografia computadorizada apenas para avaliação geral em planejamento de tratamento de rotina na Odontologia.**



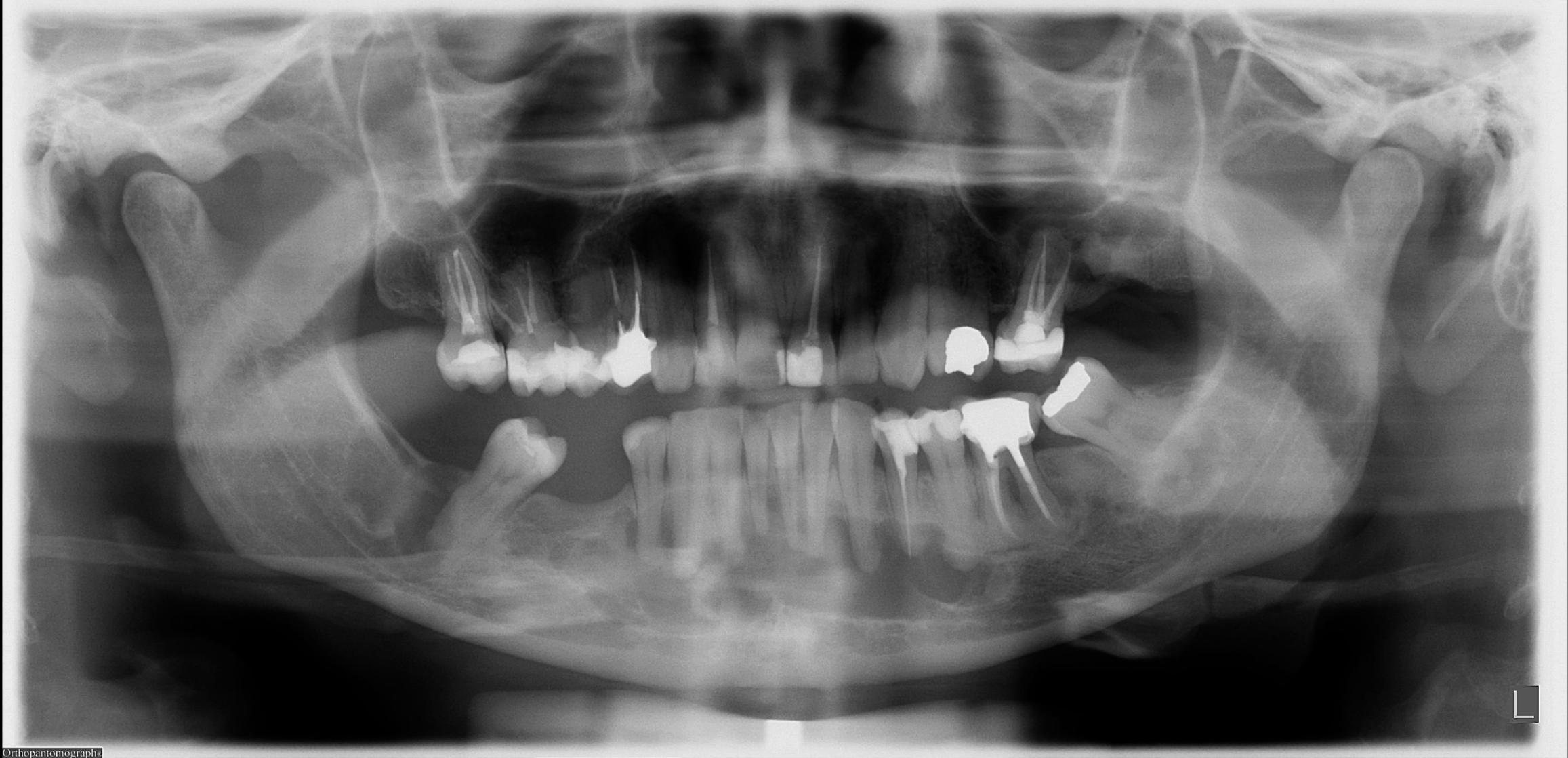

Orthopantomograph



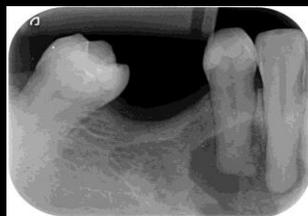

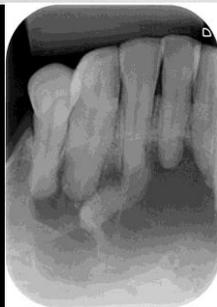

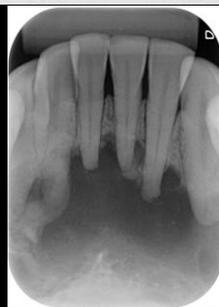

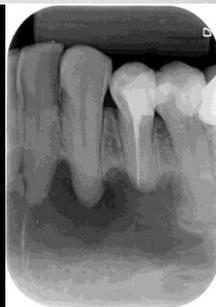

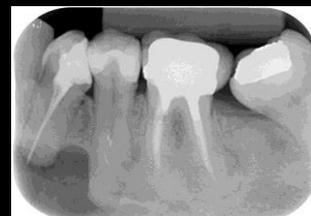

1

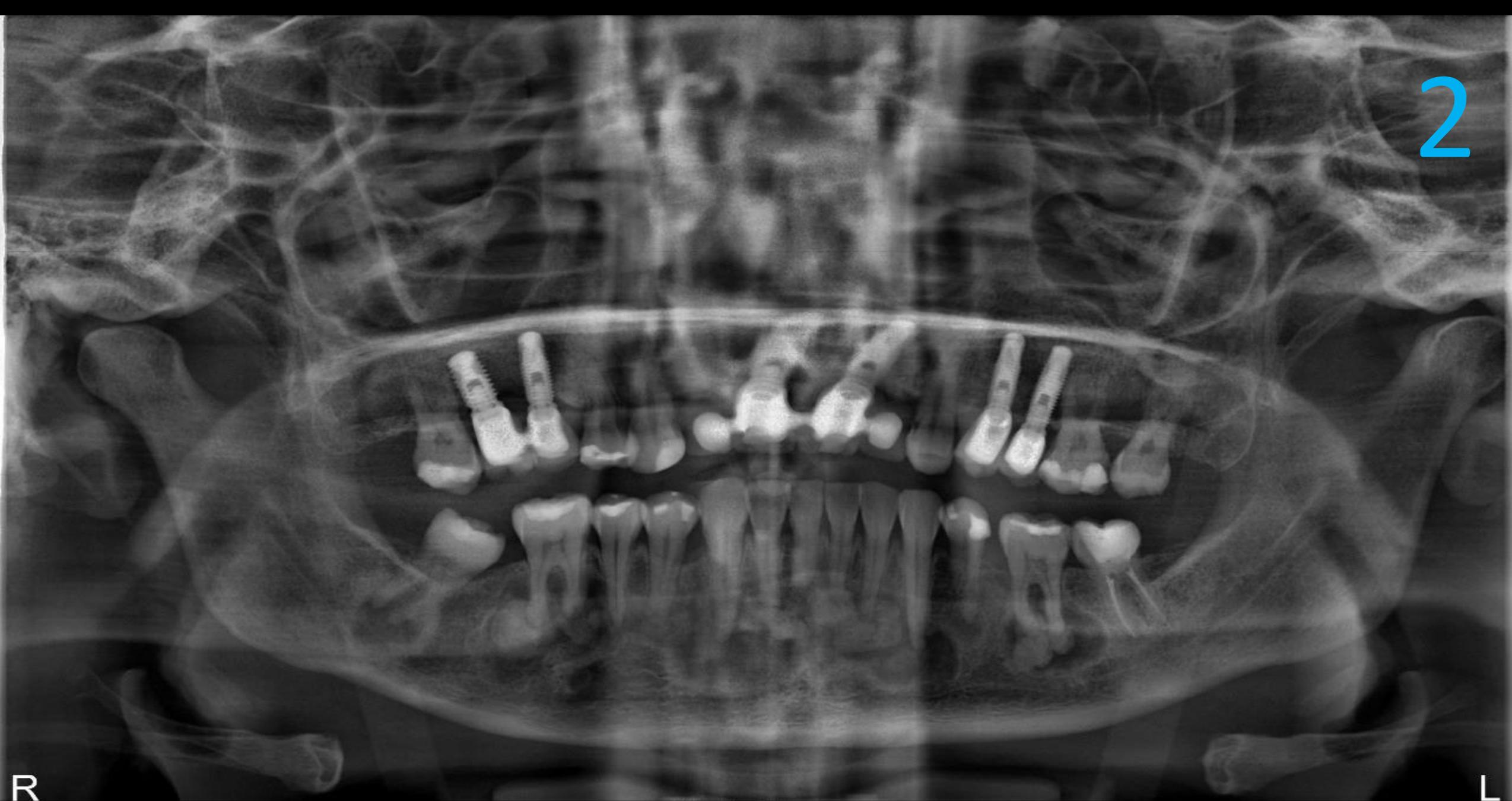

2

R

L

CORTES SAGITAIS



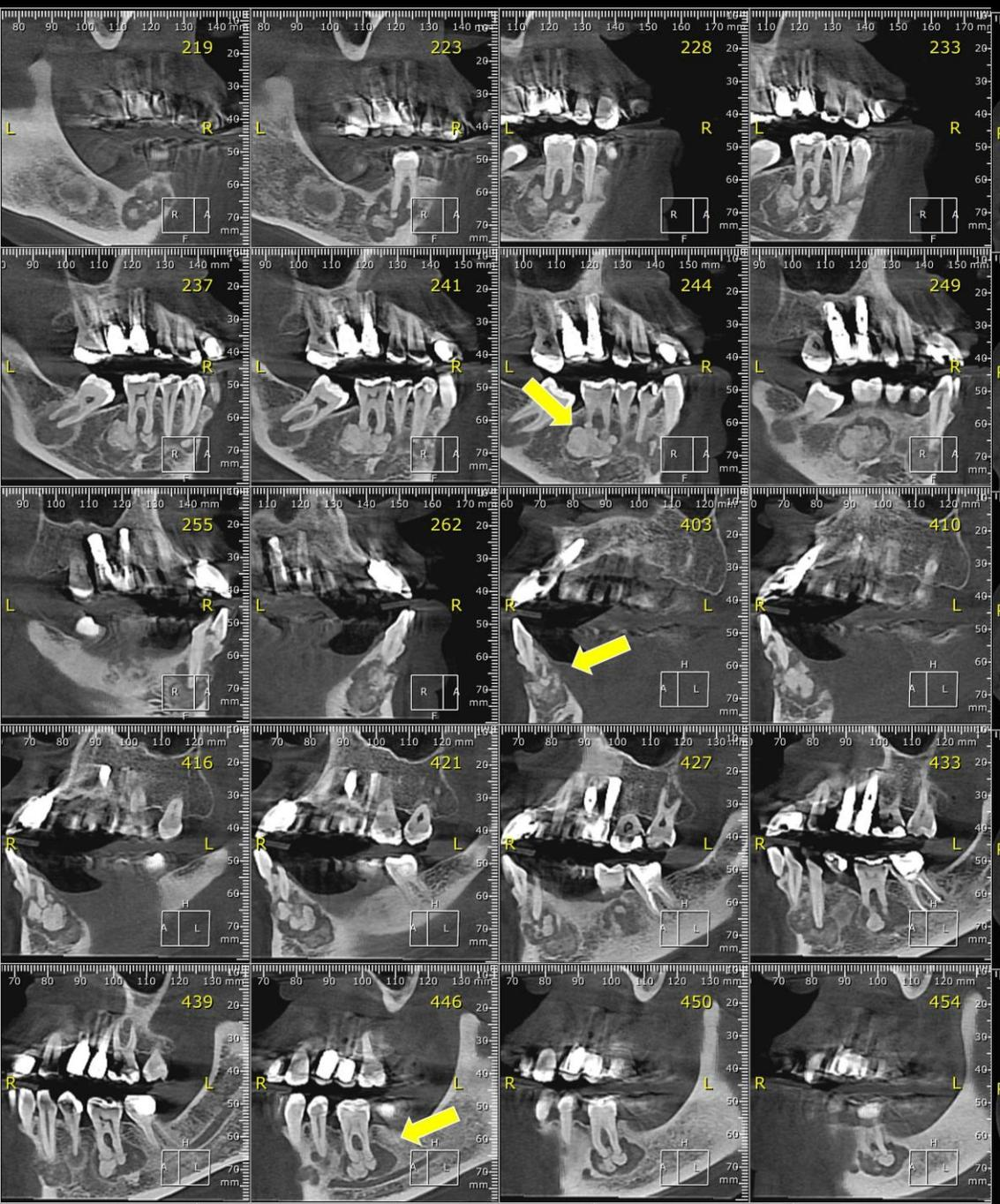

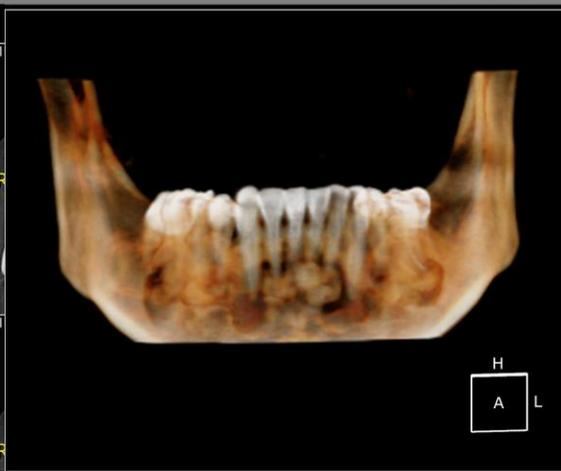

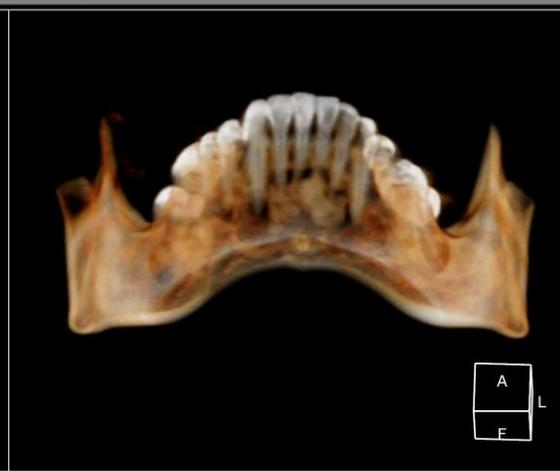

2



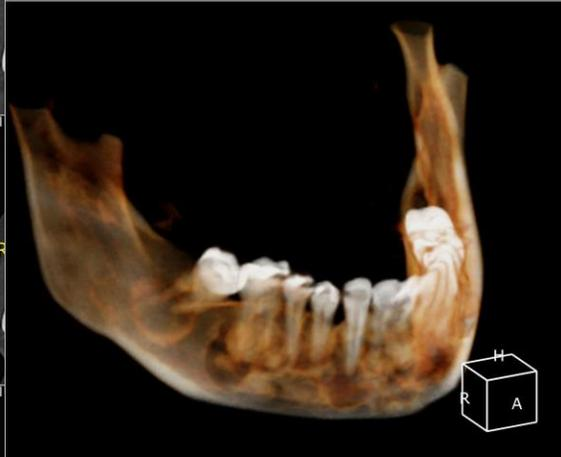

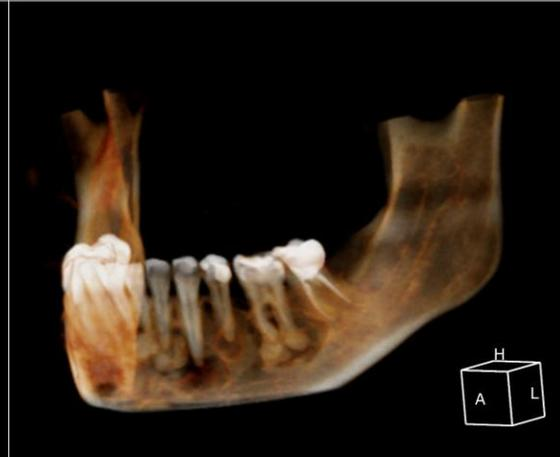

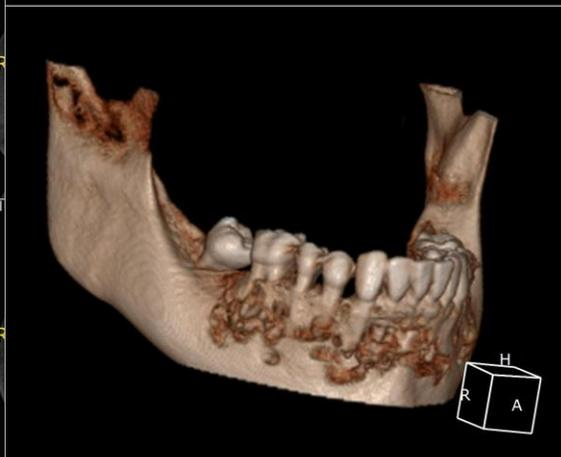

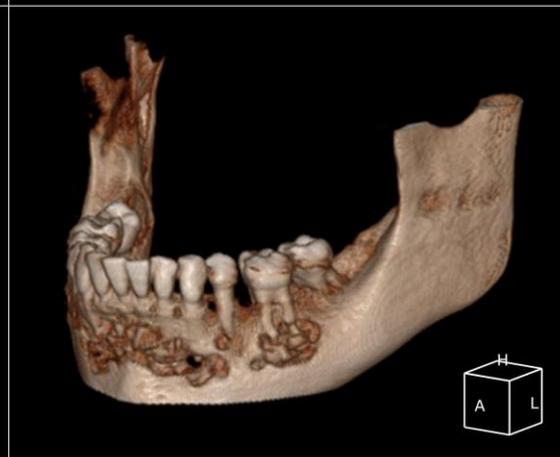

CORTES AXIAIS



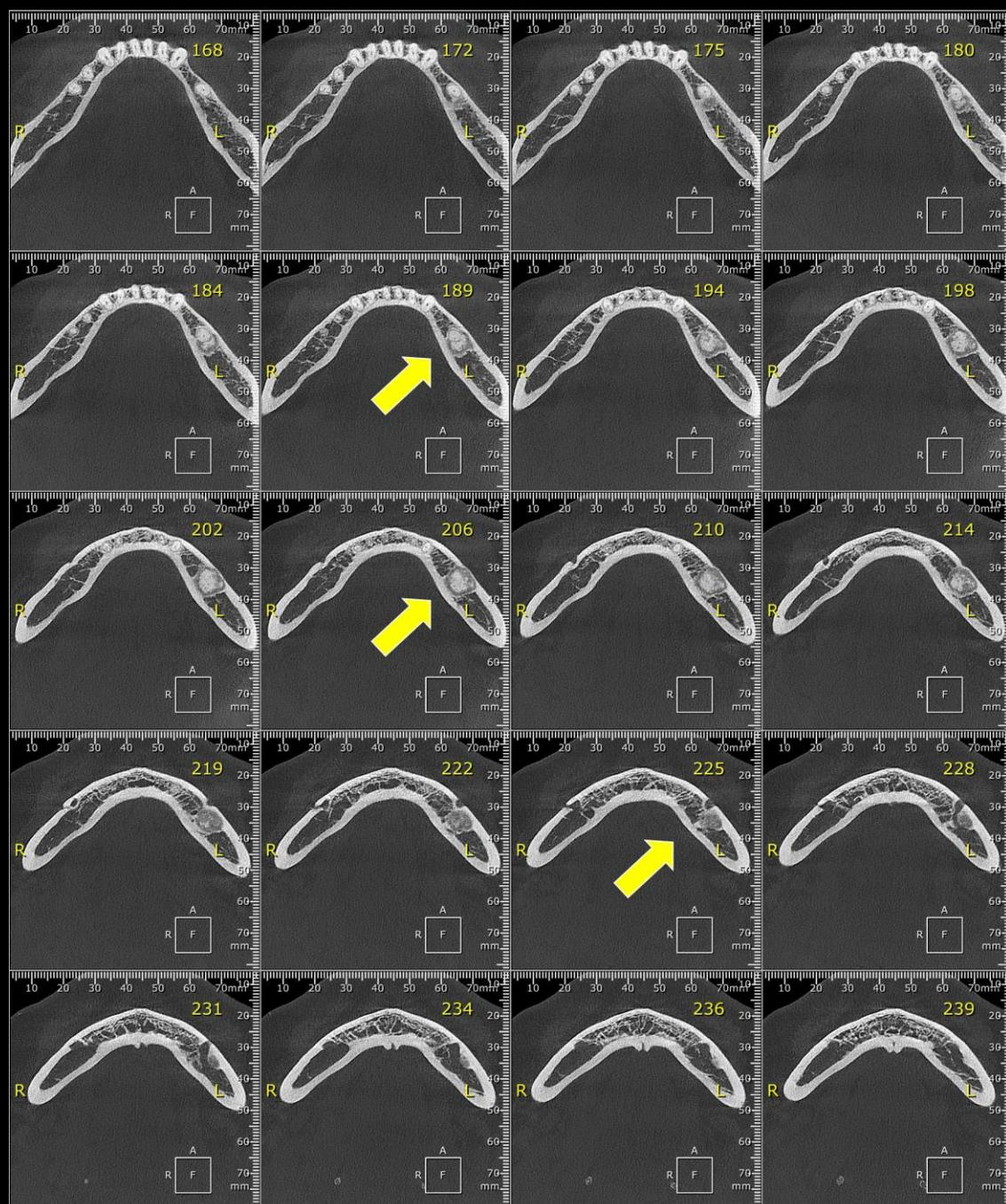

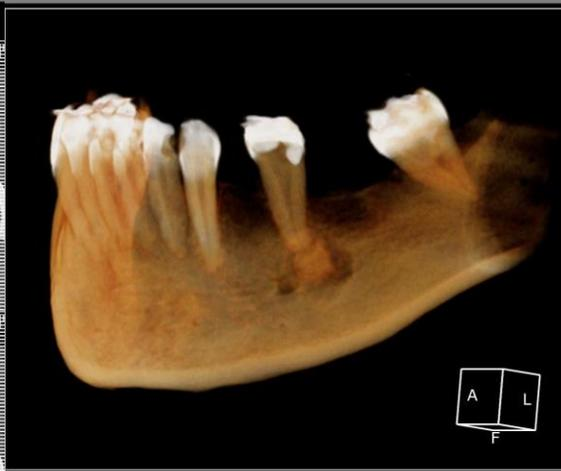

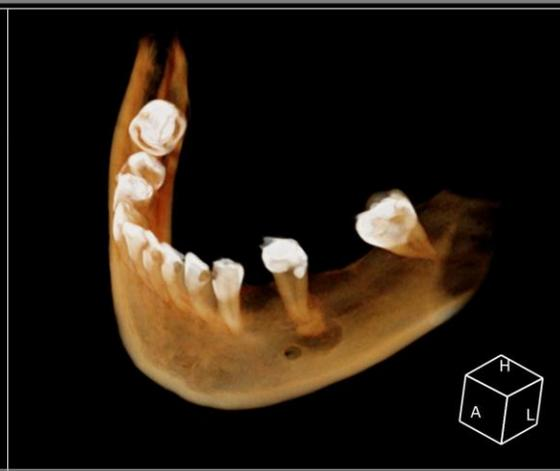

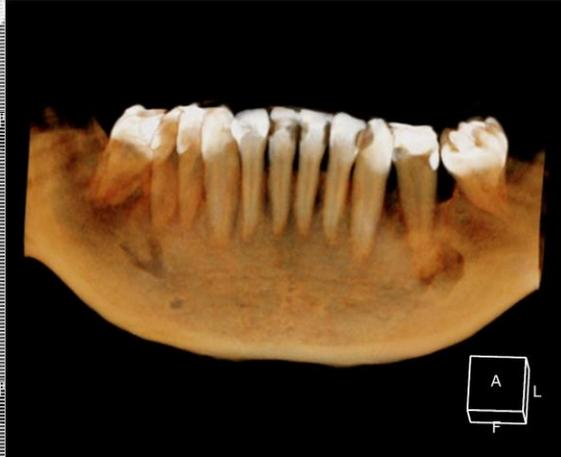

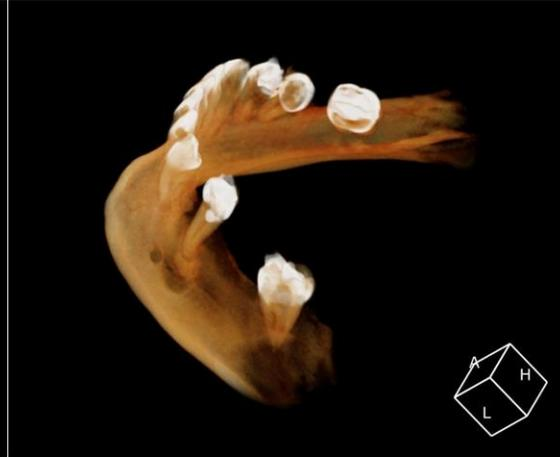

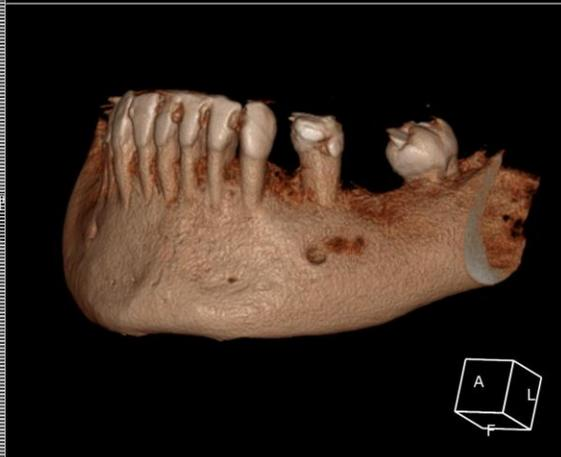

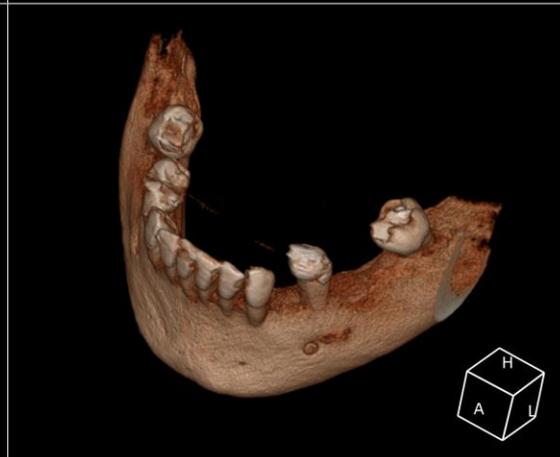

3